



Abb. 60: Dentale Zyste – Kieferhöhlenirritation



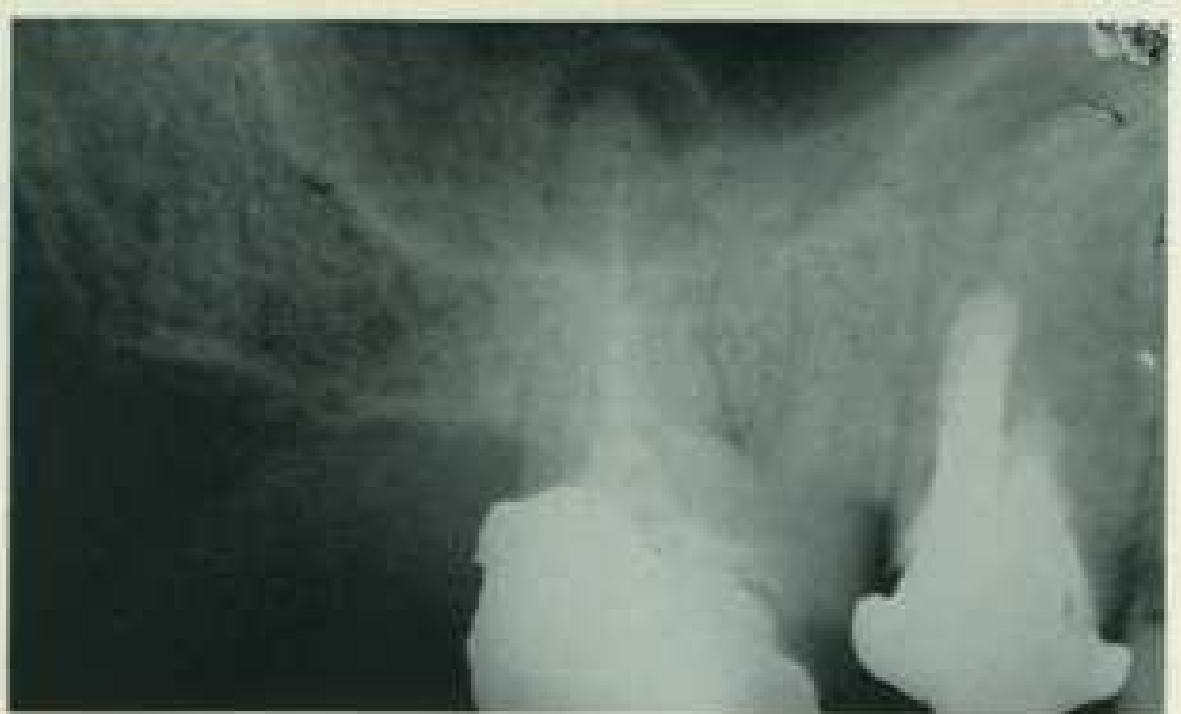

Abb. 61: Dentale Zyste – Kieferhöhlenirritation



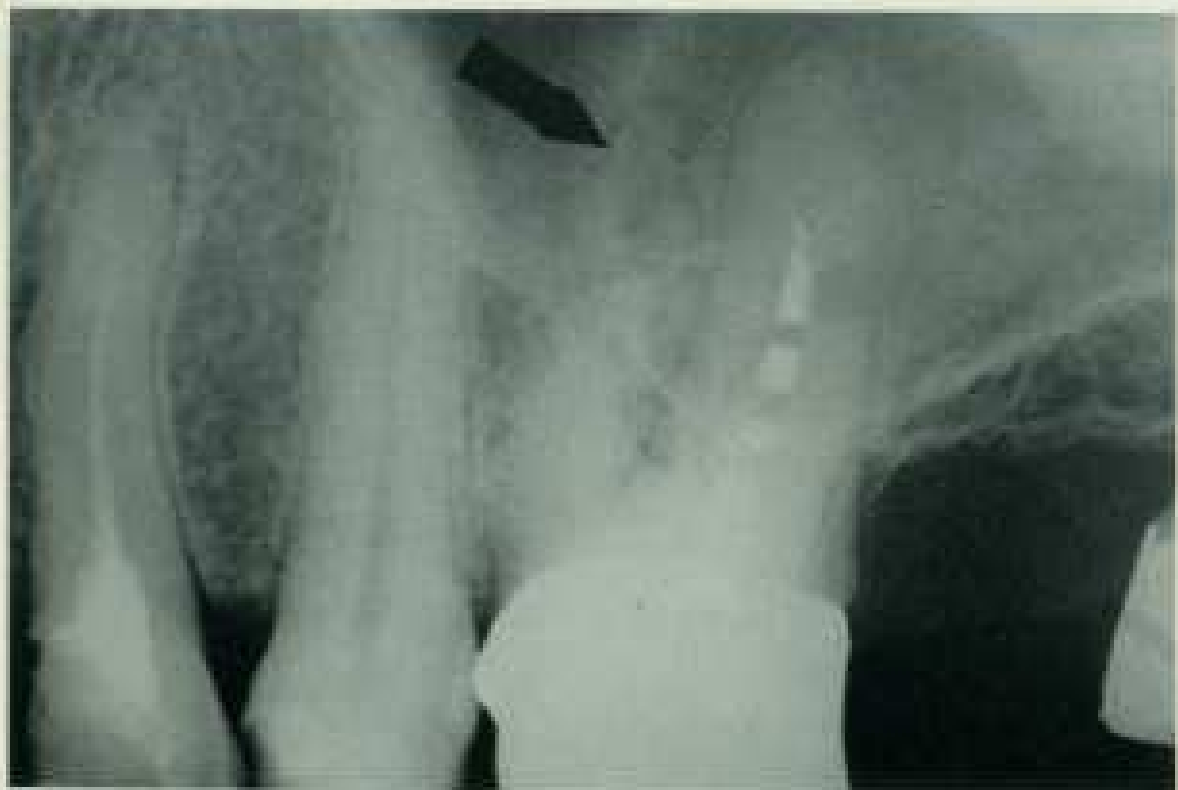

Abb. 62: Kieferhöhlenirritation (Polyposis) durch dentogenen Prozeß