Eiterkinn durch vereiterte Weisheitszähne verhindert Kinderwunsch



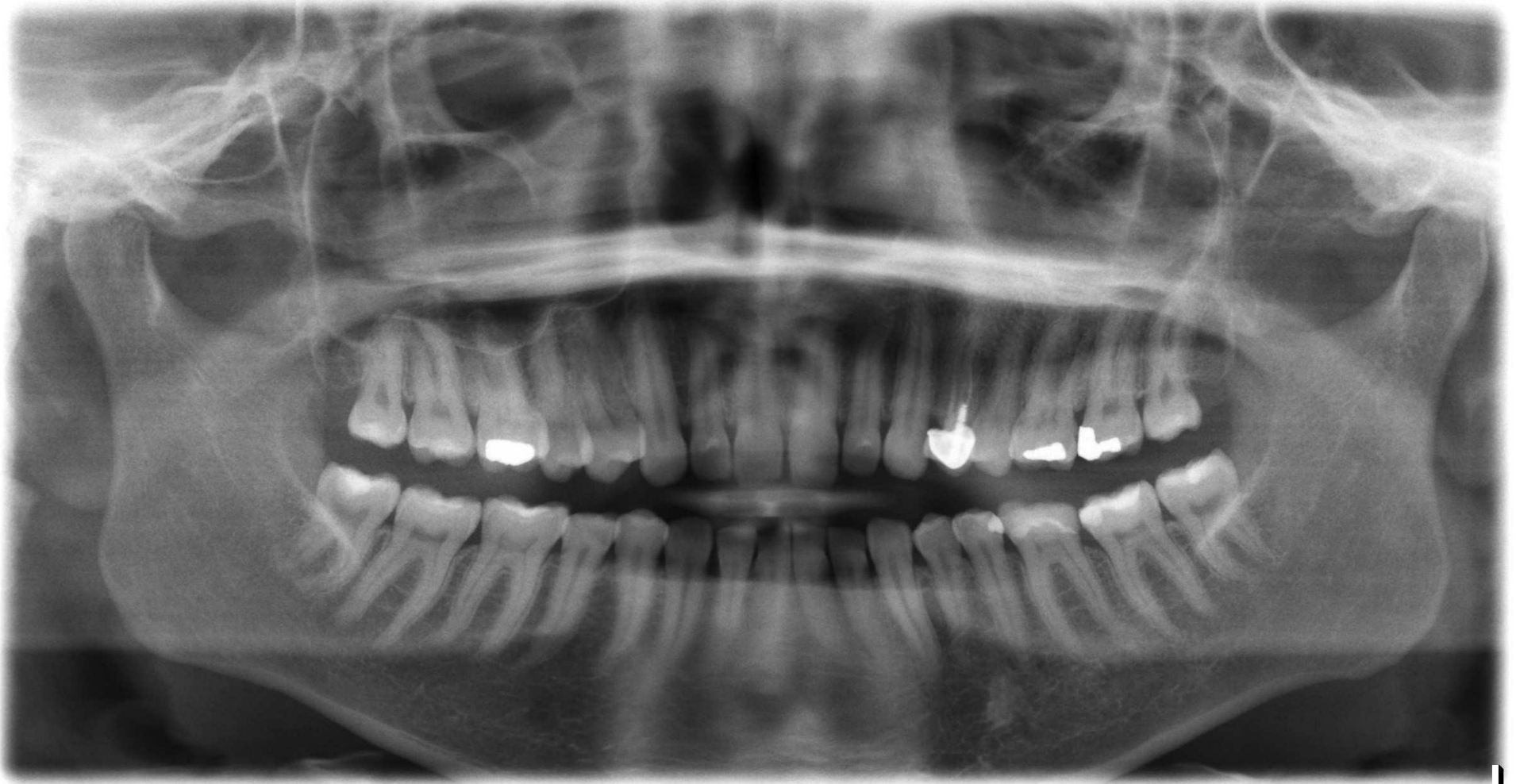

Neue Füllungen in sterbenden Zähnen mit interradikal reduzierter Knochendichte sind bloße Kosmetik





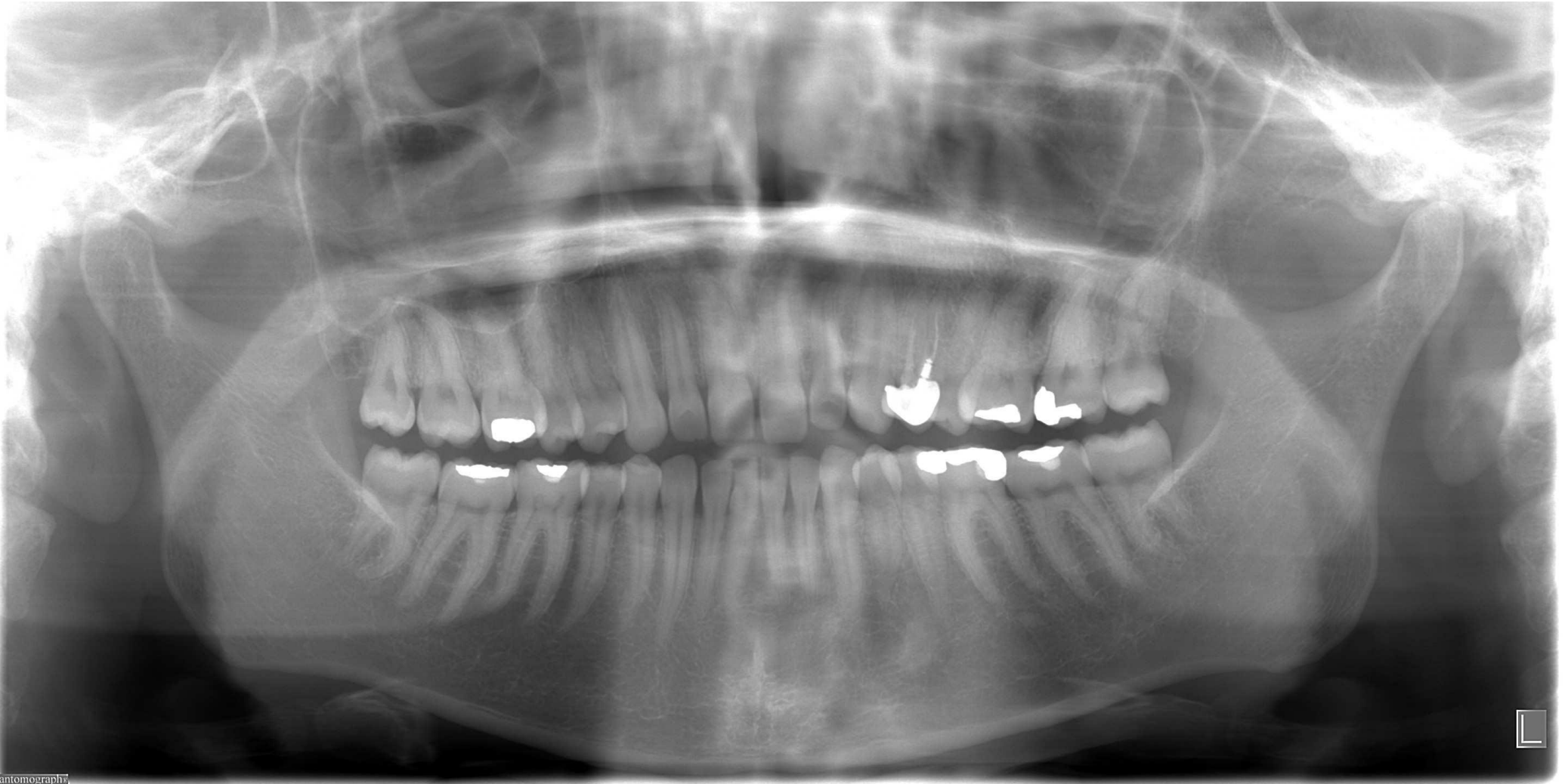

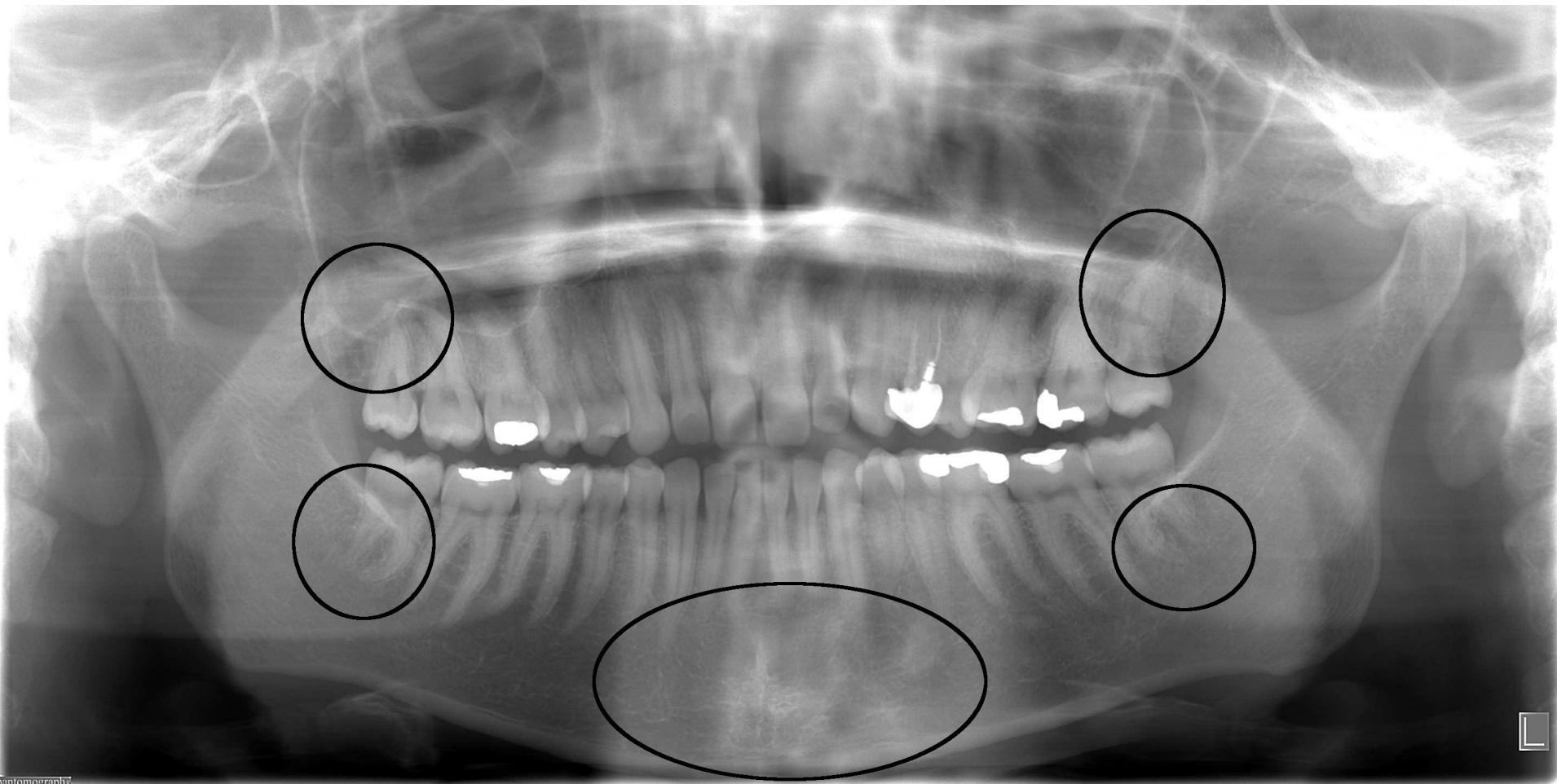

Orthopantomograph

