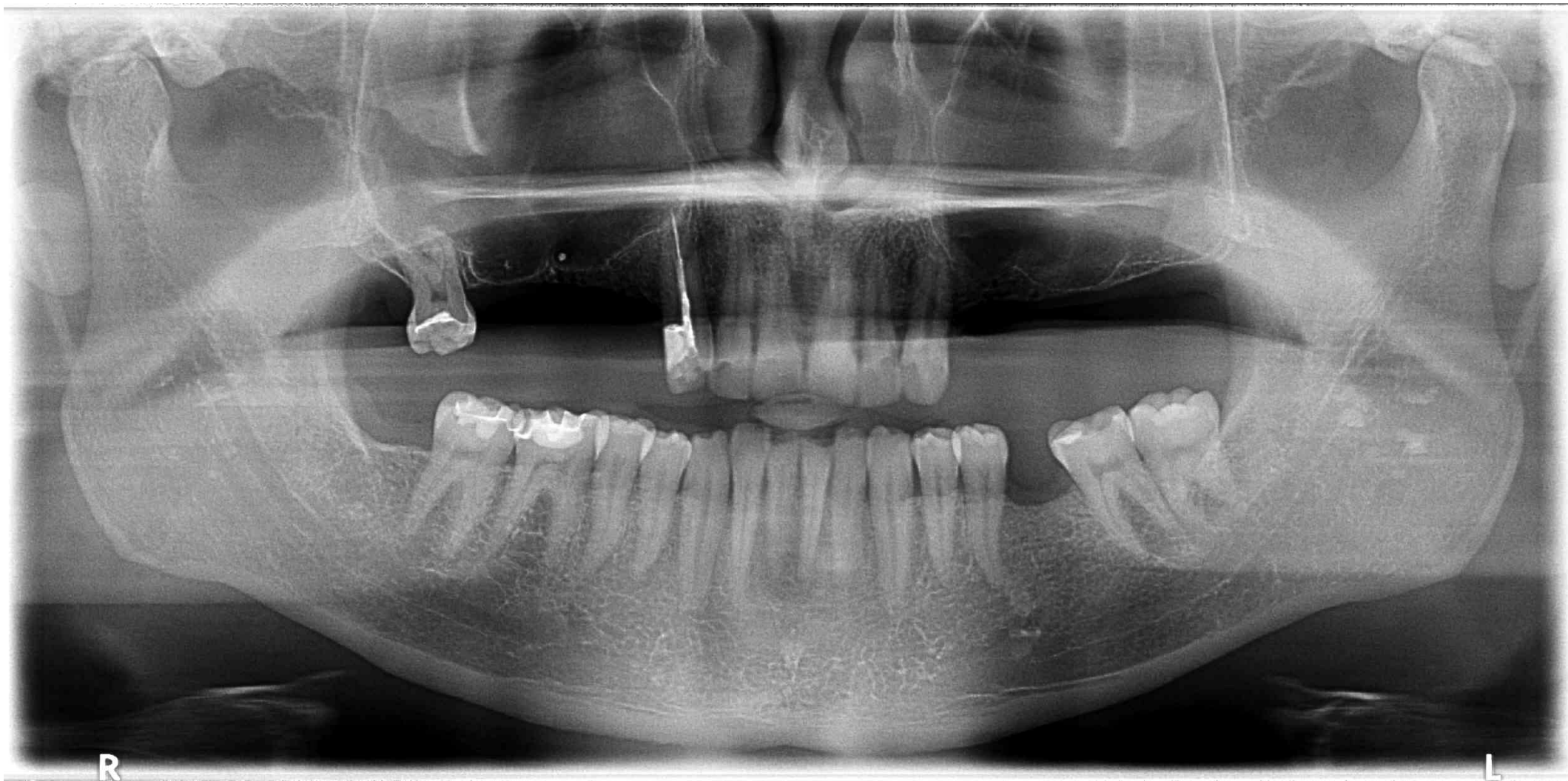




Sehr geehrter Dr. Daunderer,

Sie diagnostizierten aufgrund von Kiefer-Panorama-Aufnahme und Verhaltensweisen Feersche Erkrankung.

Das Versorgungsamt hat mir einen Schwerbehindertenausweis mit 60% Behinderungsgrad ausgestellt – Diagnose "hochfunktioneller Autismus".

Die Ausleitung mit DMPS/DMSA/Chlorella/Cilantris hat leider nicht das gewünschte Ergebnis gebracht.

Spracherinnerungsvermögen, soziale Kompetenz, Entstehen spontaner und intuitiver zwischenmenschlicher Beziehungen, Vigilanz und Potenz sind immer noch erheblich eingeschränkt.

Meine Zahnärztin hat eine

Amalgamimprägnierung im Oberkiefer im Bereich 14/15 festgestellt.

Der Kieferchirurg in der Praxisgemeinschaft möchte sich der Sache annehmen und Schleimhaut abtragen und Ersatzschleimhaut anderenorts "aktivieren" wie er sich ausdrückte.

Alles Geplante ist Firlefanz!

Alle Eiterzähne gehören raus!

Vorher neue MR Aufnahme wie stark die Verschlechterung ist!