

Wurzelstift mit positiver Allergie auf Latex vereiterte den ganzen Kiefer

Ein Hautarzt fand im Epikutantest nach 72 Stunden eine positive Typ IV Allergie auf Latex.

Multiple ernste Beschwerden waren durch die Eiterherde im Kiefer durch die allergisierende Wurzelfüllung erklärt:



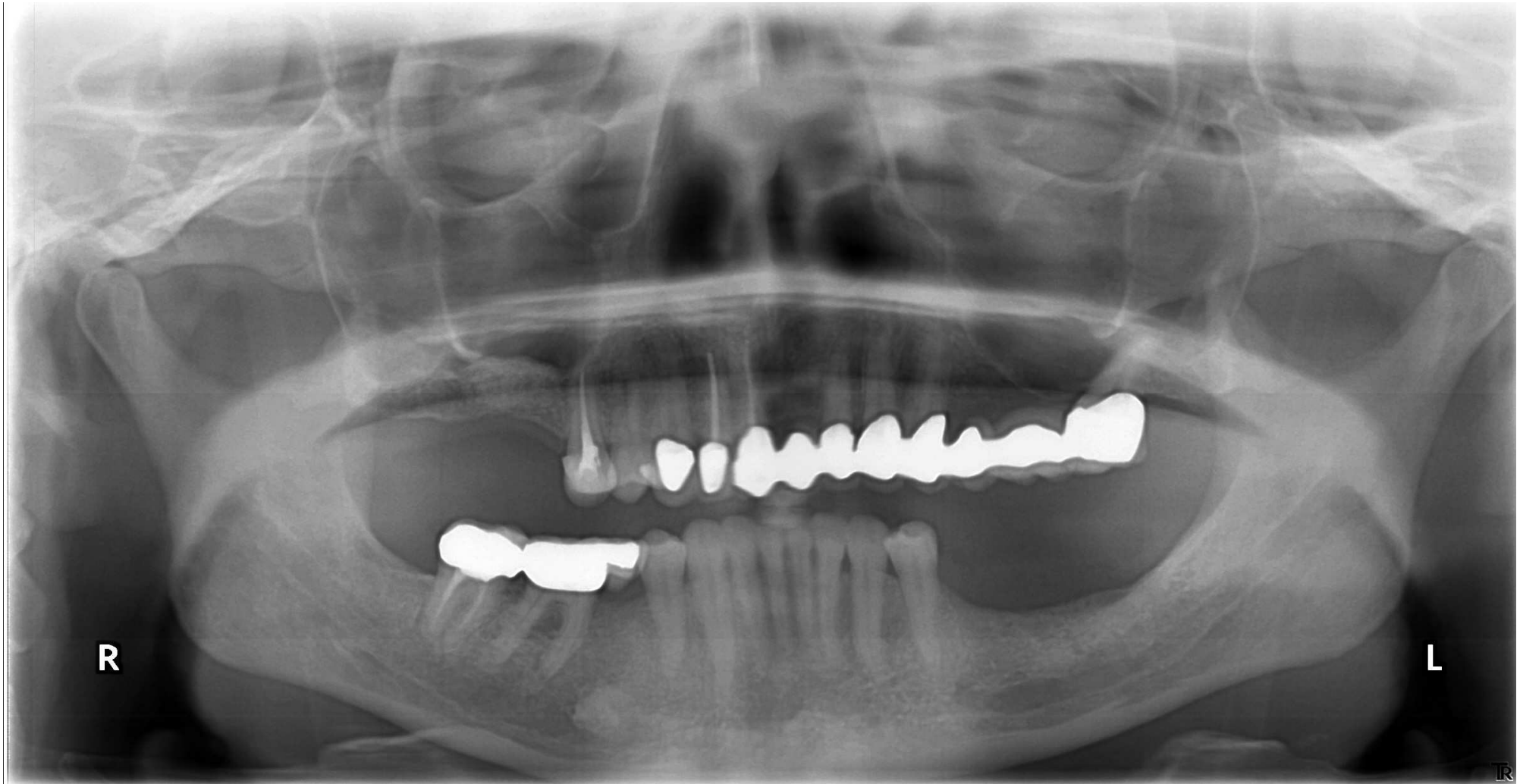

[Guttapercha Allergie Bild1 mit pos. Latextest aus Zahn 11,12,15 \[PDF; 1,7 MB\]](#)

[Guttapercha Allergie Bild 2 führt zu Sprachst.,Konzentrationsst.,Vergesslichkeit,Schwindel \[PDF; 1,7 MB\]](#)

[Guttapercha Allergie Bild3 führte zur Kiefervereiterung mit Herzrhyth.st.47,46,mit Tinnitus 27,Magenschm.36,46 \[PDF; 1,7 MB\]](#)