

32 j. alt. beentet T, nitus Doppeltecke
17 Amalgam → Nieren, Glomerulonephritis, Hochdruck, Dialyse, Colitis ul.



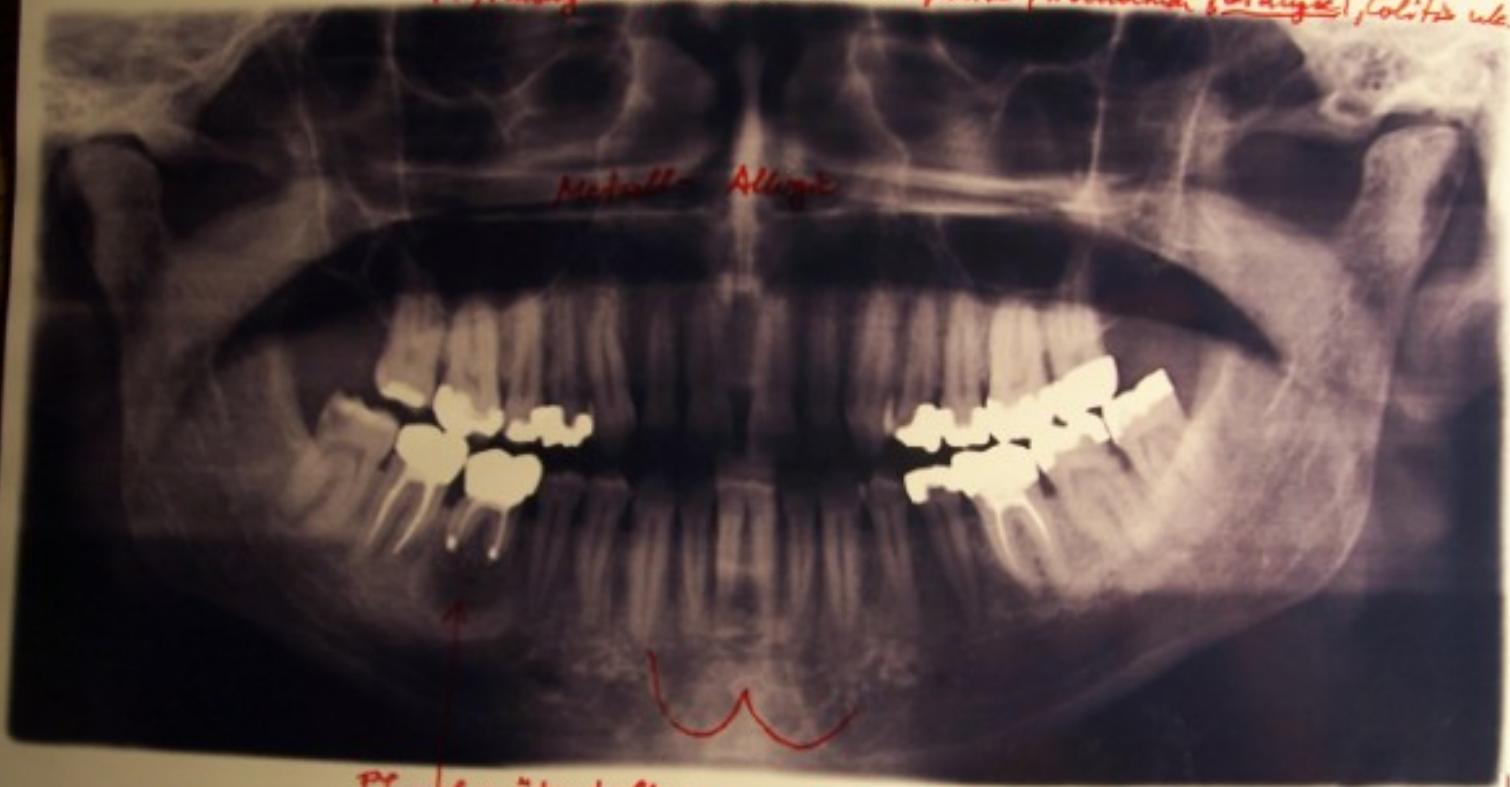

Pfropfen: überstopft
Flecken Riesen-Eitel
sieht jeder Zahnarzt } Ursache für Nierenversagen
Eitelkiefer: alle Zähne gelötet raus!