

Motoneuronen- Erkrankung durch
Amalgam in Nervenzähnen, Kiefer
und Rückenmark

Мотоневротомия



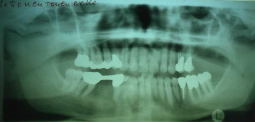

[REDACTED]
R 1000-00 16
20-100-1 144
TSC-12
TSC 150
ACTIME 20-14
CONTRAST
R 1000
TC 150

R 1000
TSC 150
ACTIME 20-14
CONTRAST
R 1000
TC 150



[REDACTED]
R 1000-00 16
20-100-1 144
TSC-12
TSC 150
ACTIME 20-14
CONTRAST
R 1000
TC 150



R 1000
TSC 150
ACTIME 20-14
CONTRAST
R 1000
TC 150